

SAVE THE DATE

CONVERSAZIONI GNATOLOGICHE 4^a EDIZIONE

AMG ROMA

MARSALA - GRAND HOTEL PALACE
13 - 14 GIUGNO 2025

Roberto Pertile, Paola Colonnelli, Ettore Accivile,
Carlo Di Paolo, Piero Cascone, Giuseppe Anastasi

[SCARICA IL PROGRAMMA](#)

SIRIO
RADIOLOGIA IN ODONTOIATRIA
MILANO-SARONNO

SEDE DELLA CONFERENZA
Doria Grand Hotel
Via Andrea Doria, 22 - Milano

SI RINGRAZIA
ORTHO SYSTEM MILANO
LABORATORIO SPECIALIZZATO IN ORTODONZIA
HDC

Sabato 27 settembre 2025
ore 9:00-14:00
**Ancoraggi scheletrici:
dall'analogico al digitale**

Relatore **Dr. Giuliano Maino**

EVENTO GRATUITO CON PRENOTAZIONE OBBLIGATORIA
tel. 02 2047610 e-mail: info@sirioradiologiadentale.it

L'Envelope lingual di Bruno Bonnet per rieducazione linguale in ortodonzia



Chiara Buraglio

Libera professionista in Arona

L'Envelope lingual è un concetto innovativo introdotto dall'ortodontista francese Bruno

Bonnet, il quale ha sviluppato una metodica ortodontica che si basa su un approccio tridimensionale alla riabilitazione dentale e alle malocclusioni. Questa tecnica prevede l'uso di apparecchi ortodontici che agiscono principalmente nella zona linguale, ossia la superficie interna dei denti. Il metodo enfatizza non solo il riallineamento dei denti, ma anche l'importanza della muscolatura orale e della postura della lingua nel processo di rieducazione.

Gli ortodontisti sono da tempo consapevoli che il successo e la stabilità del trattamento ortodontico dipendono dal controllo e dalla correzione delle funzioni alterate.

La funzionalità linguale anomala, in particolare, partecipa alla creazione di molte alterazioni morfologiche dell'apparato stomatognatico ed è causa di recidive.

La lingua occupa un ruolo molto importante nelle funzioni vitali quali la deglutizione, la masticazione, la respirazione e la sensibilità gustativa ed anche nella vita di relazione, in quanto partecipa alla fonazione e alla mimica.

Nel feto e nel neonato la deglutizione si svolge attraverso una interposizione completa della lingua tra le creste edentule e questo comportamento, definito "deglutizione primaria", continua fino all'apparizione dei denti.

In seguito, l'atteggiamento nutrizionale del bambino si modifica e, nella norma, si instaura il processo di "deglutizione secondaria" con la verticalizzazione della lingua, che comincia a svolgere il suo ruolo di sviluppo morfogenetico sui mascellari. Il passaggio dalla deglutizione infantile a quella adulta non si realizza immediatamente; a volte richiede da qualche mese a qualche

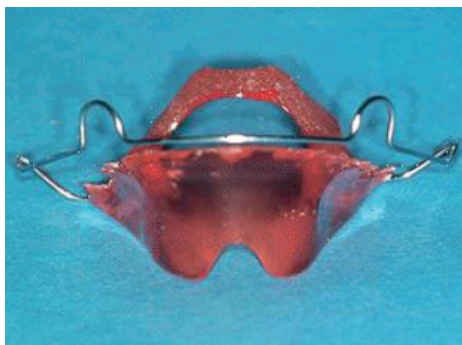

anno. In qualche caso, la maturazione verso la deglutizione secondaria non avviene mai. Questi soggetti presenteranno, nel corso dello sviluppo, anomalie quali morso aperto dentale anteriore e laterale, contrazioni anomale delle labbra e dei muscoli oro-facciali e alterazioni nella posizione della lingua anche a riposo.

L'eziologia della disfunzione linguale è varia; questa può essere provocata da disturbi affettivi, da abitudini viziate oppure da anomalie organiche delle basi ossee, ad esempio una 2° classe importante o, ancora, da problemi della muscolatura labiale ed infine da problemi di dimensione

[CONTINUA A LEGGERE](#)

Lettera a Nicola Veltri: il ricordo di un amico



Aver incontrato lungo il percorso della mia vita umana e Professionale il Prof. Nicola Veltri, è stato, per me, Pediatra di nascita, come provare l'emozione di assistere a qualcosa che nobilita l'uomo. La Sua presenza, con tutti i Suoi

insegnamenti, ha favorito il germoglio di un seme che, nascendo, vede formare prima le radici, poi le prime foglie, infine la fioritura fino alla produzione dei frutti. La nascita della pianta della mia vita culturale ed umana sono da attribuire a Nicola che, seminando le Sue idee, per mia fortuna, le ho visto geminare e prendere forma. I suoi insegnamenti sono stati modellati ed orientati verso tutti quelli a cui Lui desiderava offrirli. Avendo ricevuto l'onore di essere al suo fianco per lungo tempo mi fa acquistare il valore incommensurabile di qualcosa di più grande dell'Amicizia stessa. Quando, negli anni ottanta, entrai a far parte del Suo gruppo, mi prese per mano come se fossi un fratello minore guidandomi per i sentieri dell'Ortognatodonzia. Il

Francesco Capozzi

[CONTINUA A LEGGERE](#)

Sirio a EXPODENTAL

